

Rapport d'examen et de traitement, 10/03/2021

Vétérinaire Benjamin MORILLON
Patient Pour le Cheval JAZZ DU BODERY
Propriétaire .LE DORE Raphael
GMAB1619Z

Examen

Orthopédie

- EXAMEN RADIOGRAPHIQUE :

Antérieur gauche

- Pied (face et profil) : pas d'image radiographique indicatrice de pathologie ostéo-articulaire
- Boulet (Face et profil) : pas d'image radiographique indicatrice de pathologie ostéo-articulaire

Antérieur droit

- Pied (face et profil) : pas d'image radiographique indicatrice de pathologie ostéo-articulaire
- Boulet (Face et profil) : pas d'image radiographique indicatrice de pathologie ostéo-articulaire

Postérieur gauche

- Doigt (profil et face) : pas d'image radiographique indicatrice de pathologie ostéo-articulaire
- Jarret (profil) : pas d'image radiographique indicatrice de pathologie ostéo-articulaire
- Grasset (profil) : pas d'image radiographique indicatrice de pathologie ostéo-articulaire

Postérieur droit

- Doigt (profil et face) : pas d'image radiographique indicatrice de pathologie ostéo-articulaire
- Jarret (profil) : pas d'image radiographique indicatrice de pathologie ostéo-articulaire
- Grasset (profil) : pas d'image radiographique indicatrice de pathologie

Examen
radiographique

Voir pièces jointes

Diagnostic

BILAN RADIOGRAPHIQUE EXCELLENT

Examen radiographique - JAZZ DU BODERY - .LE DORE Raphael - 10/03/2021













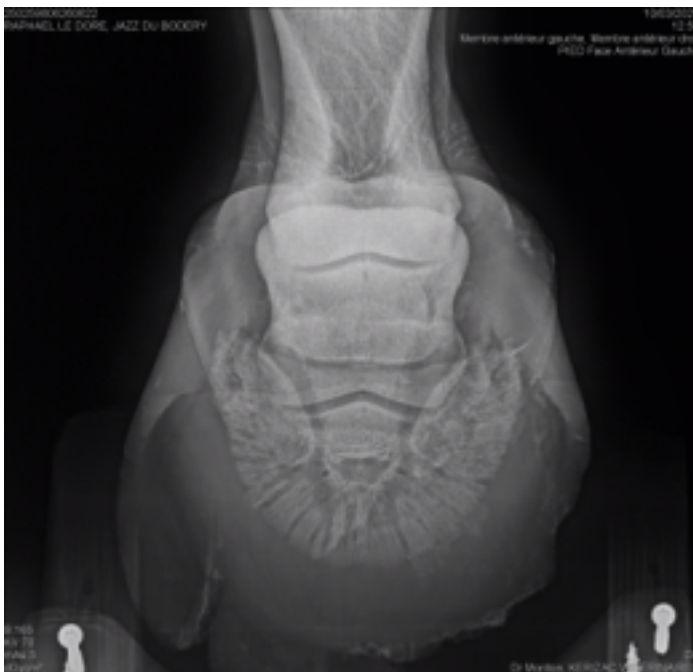

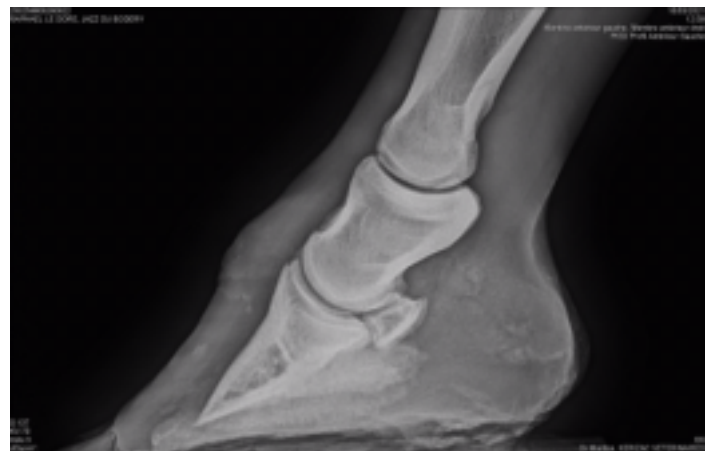

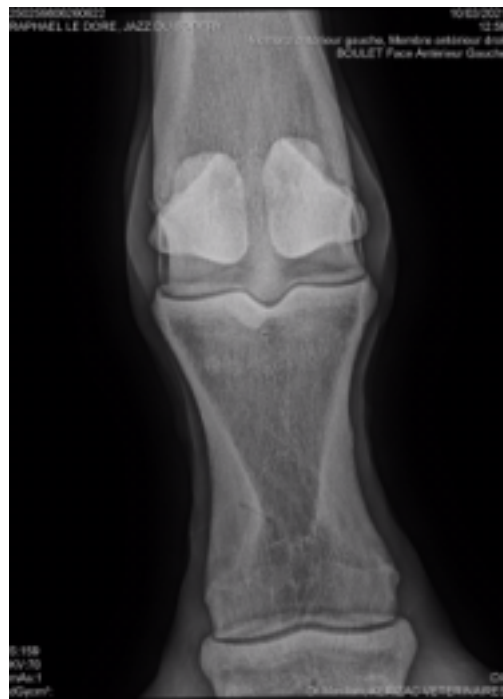

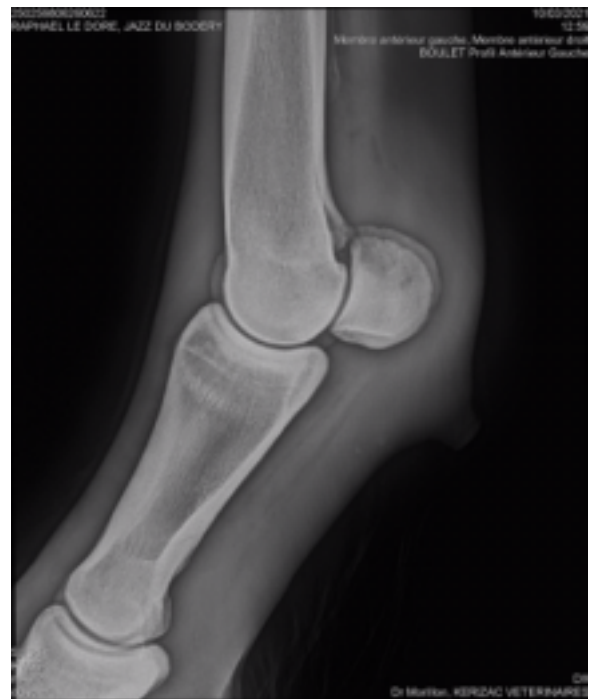

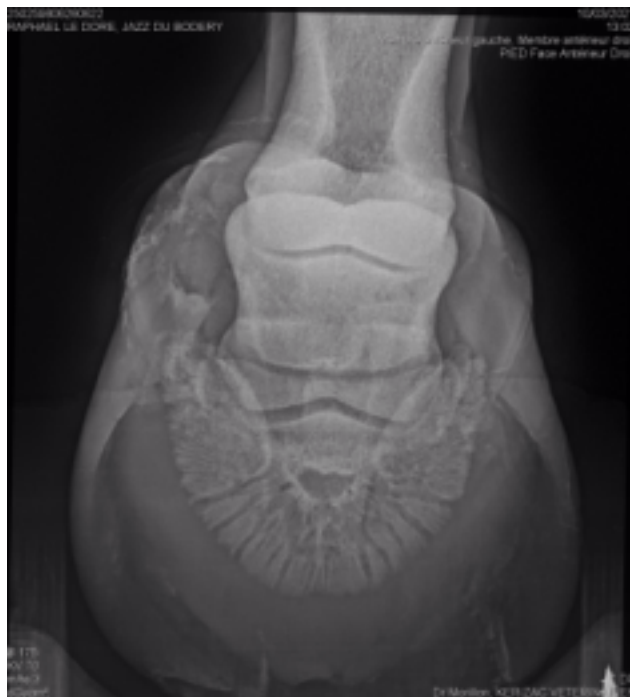

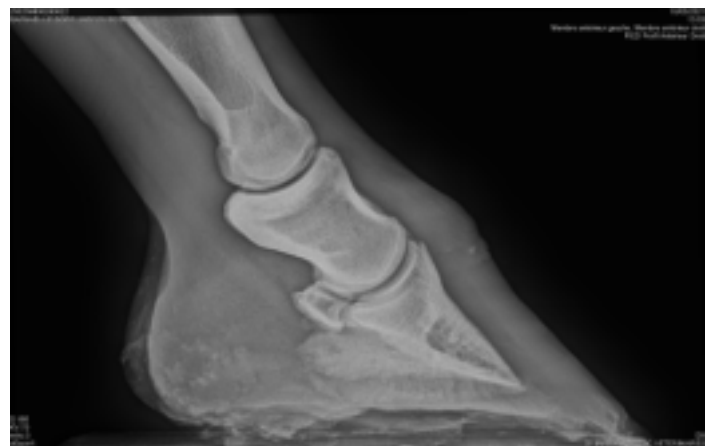

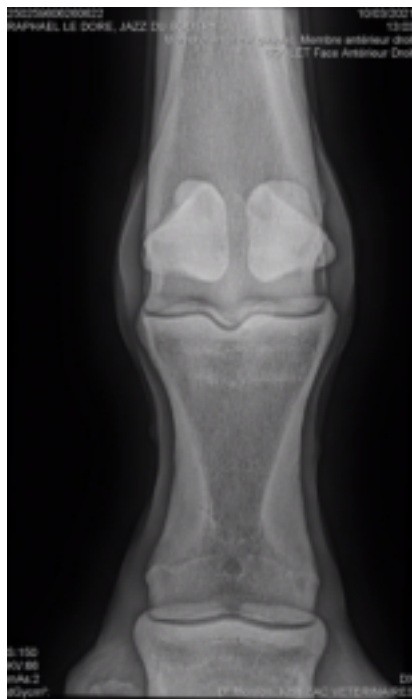

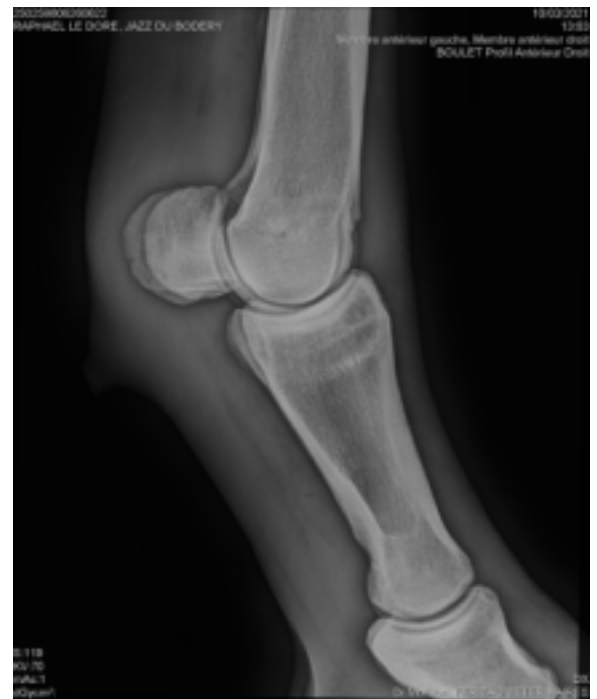

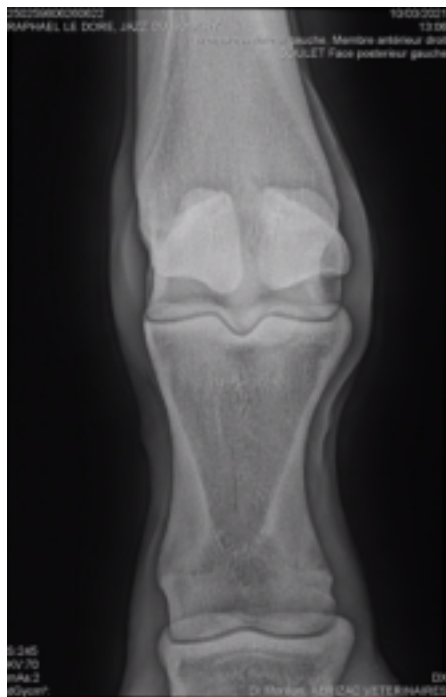

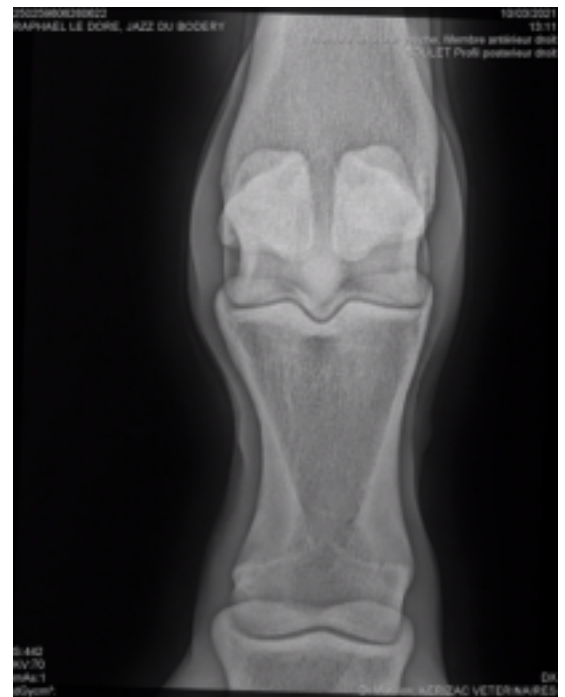

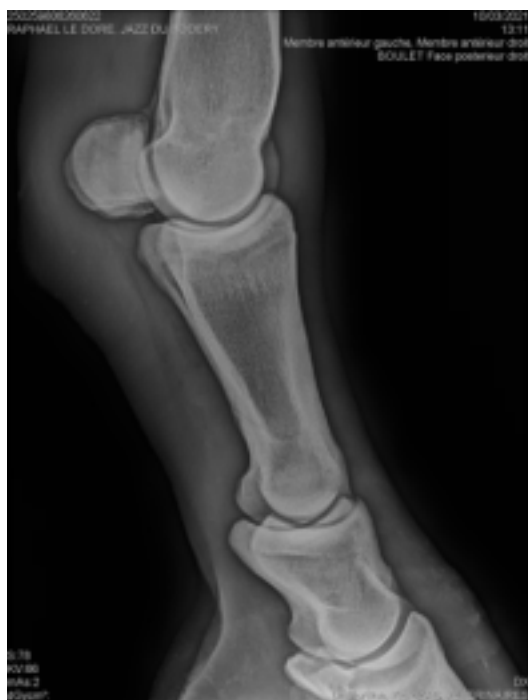

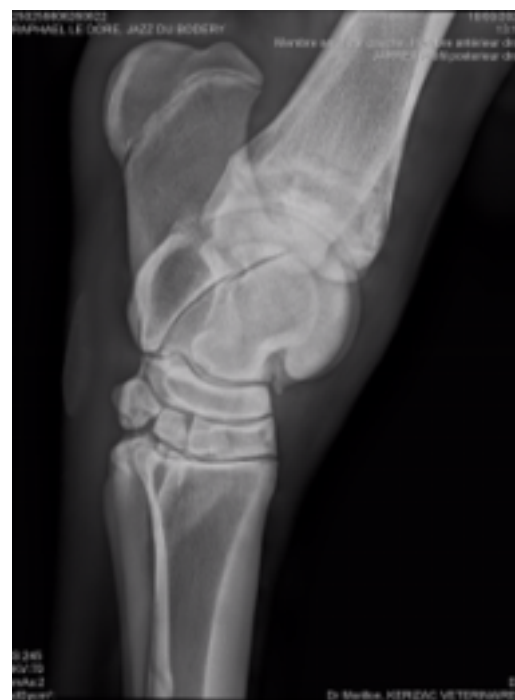

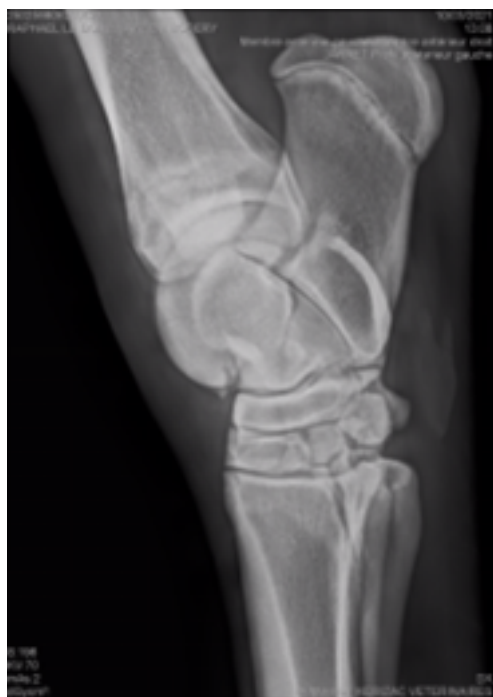

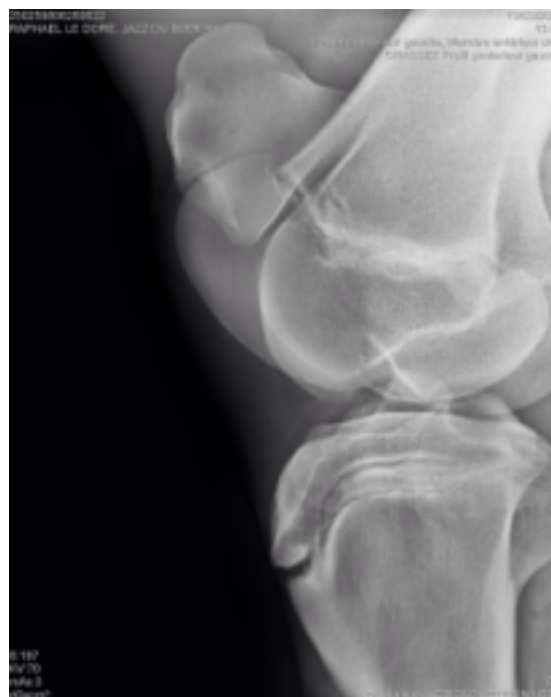

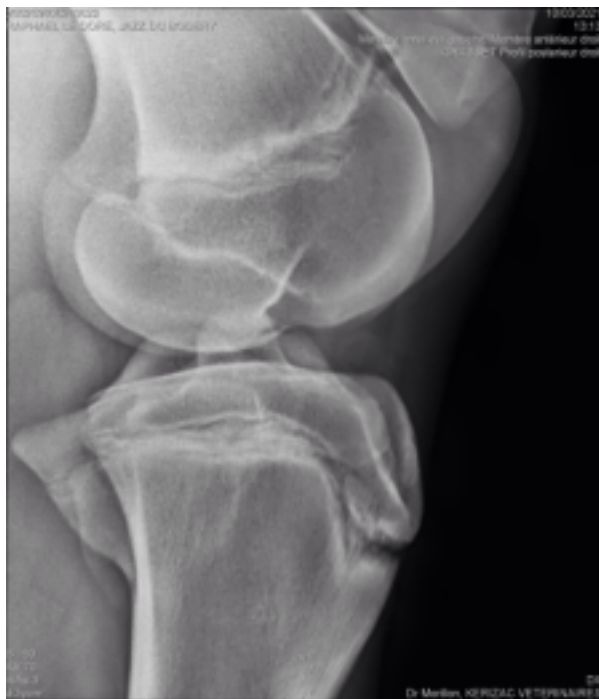

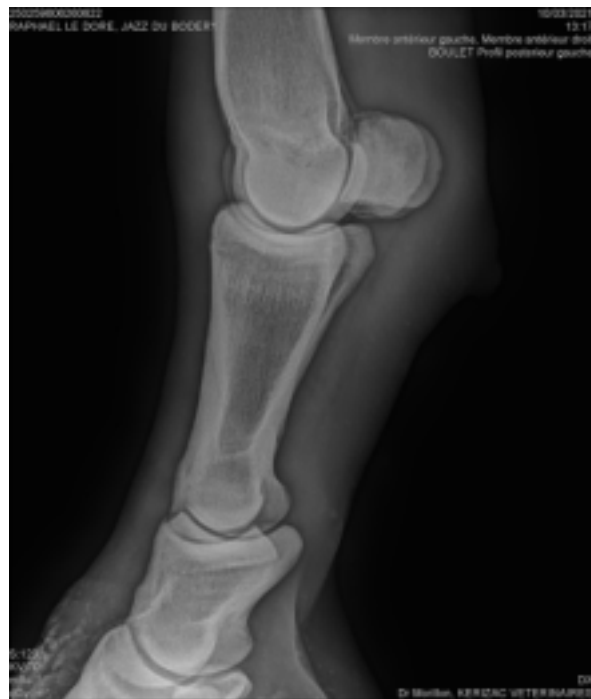

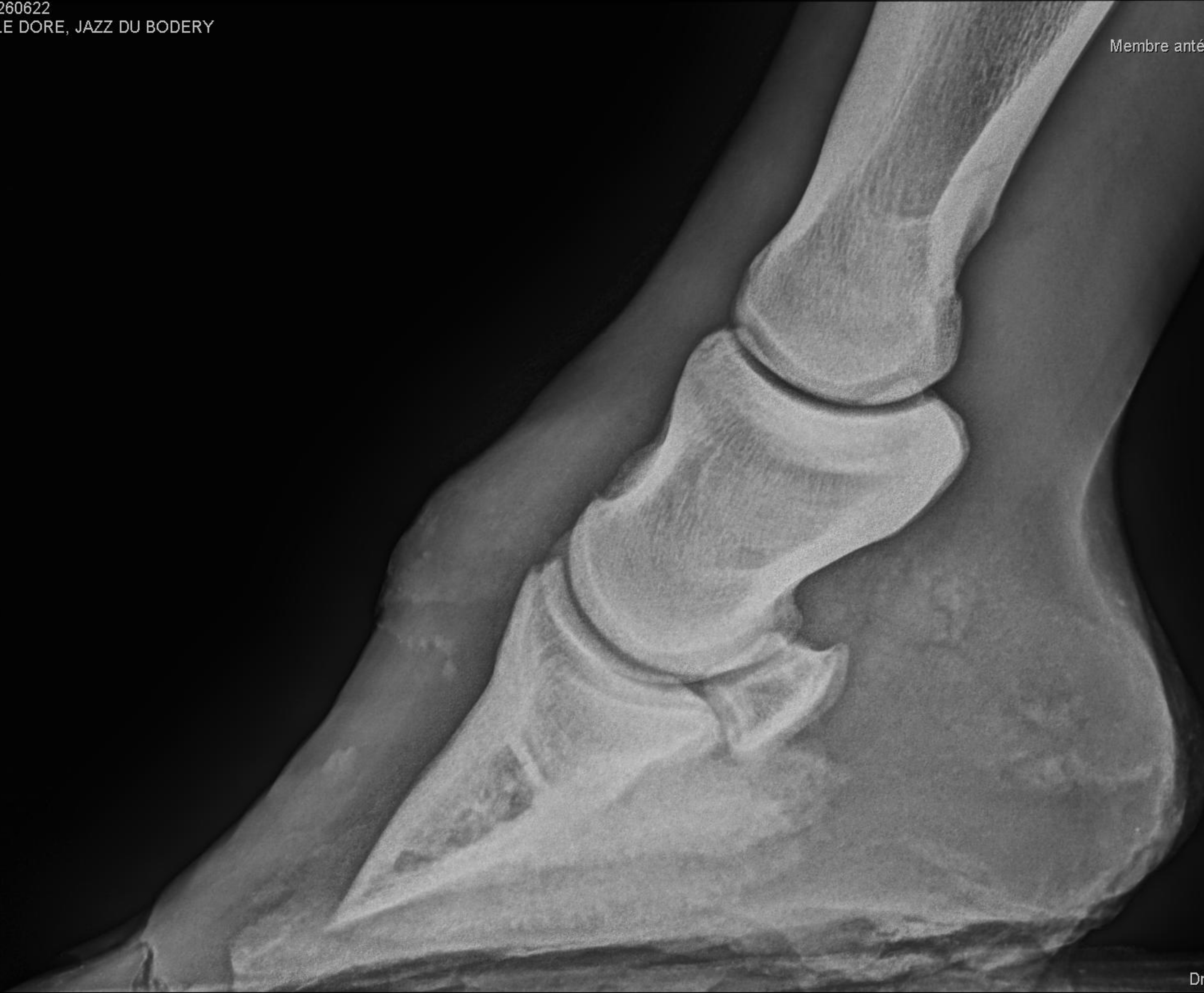

250259806260622

RAPHAEL LE DORE, JAZZ DU BODERY

10/03/2021

12:59

Membre antérieur gauche, Membre antérieur droit
BOULET Face Antérieur Gauche



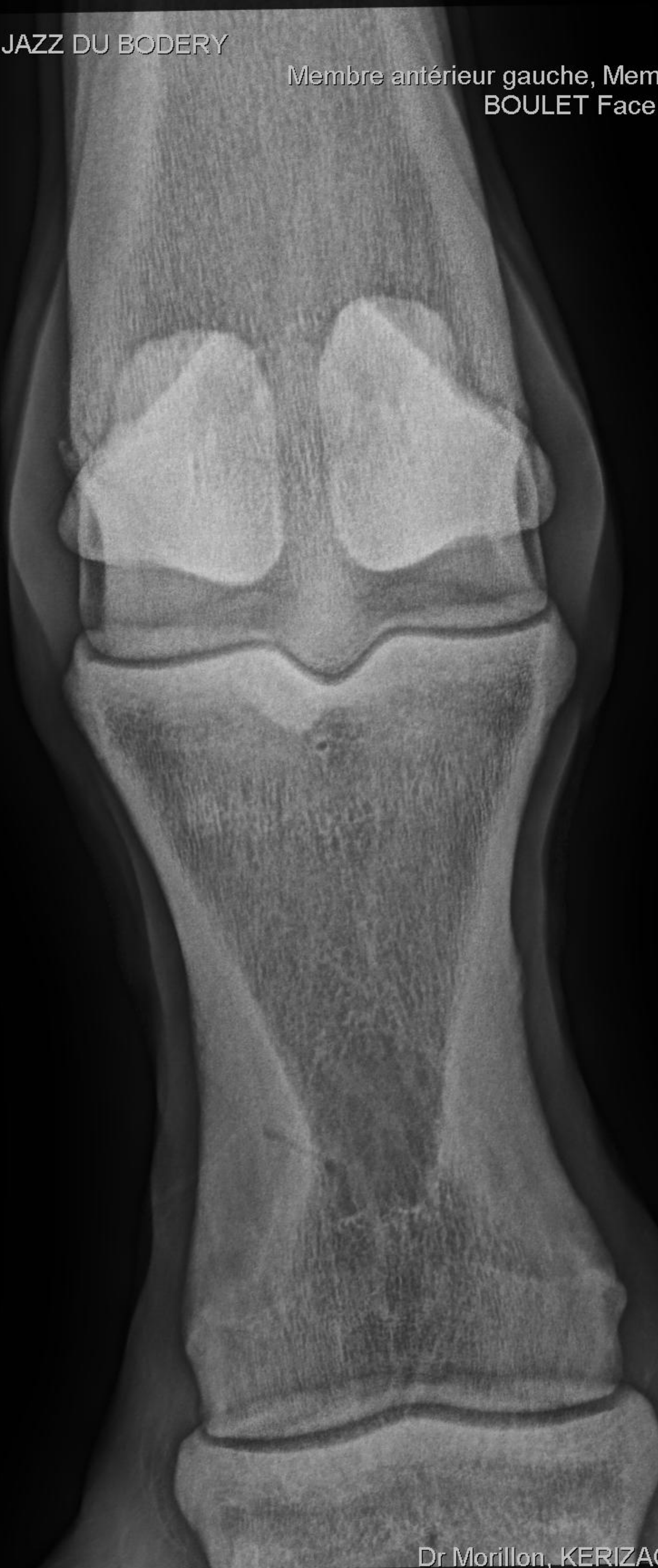

S:159
KV:70
mAs:1
dGycm²:

DX

Dr Morillon, KERIZAC VETERINAIRES

250259806260622

RAPHAEL LE DORE, JAZZ DU BODERY

10/03/2021

12:59

Membre antérieur gauche, Membre antérieur droit
BOULET Profil Antérieur Gauche

S:134
KV:66
mAs:2
dGycm²:

DX

Dr Morillon, KERIZAC VETERINAIRES



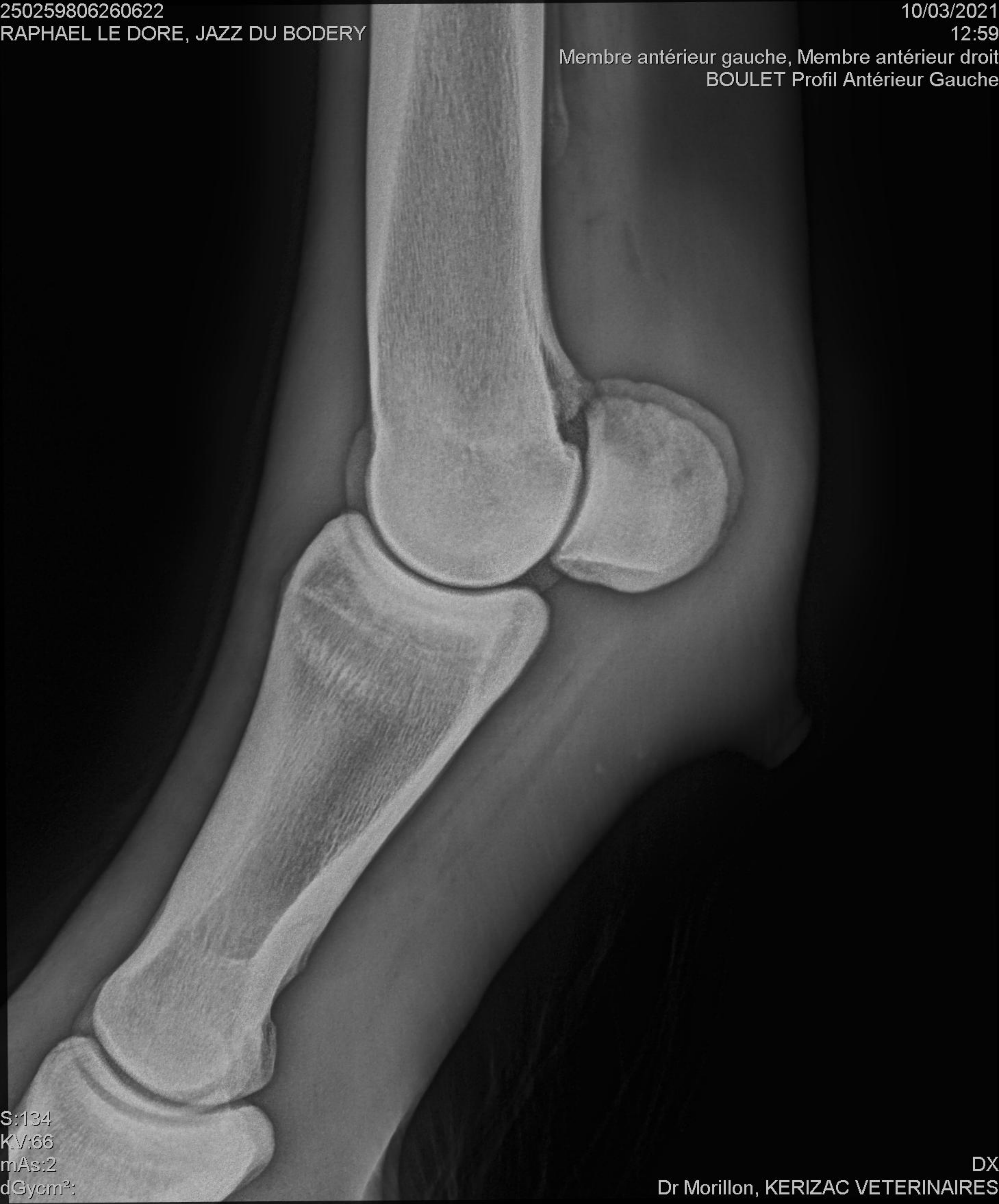

250259806260622

RAPHAEL LE DORE, JAZZ DU BODERY

10/03/2021

13:02

Membre antérieur gauche, Membre antérieur droit
PIED Face Antérieur Droit

S:175
KV:70
mAs:3
dGycm²:

Dr Morillon, KERIZAC VETERINAIRES





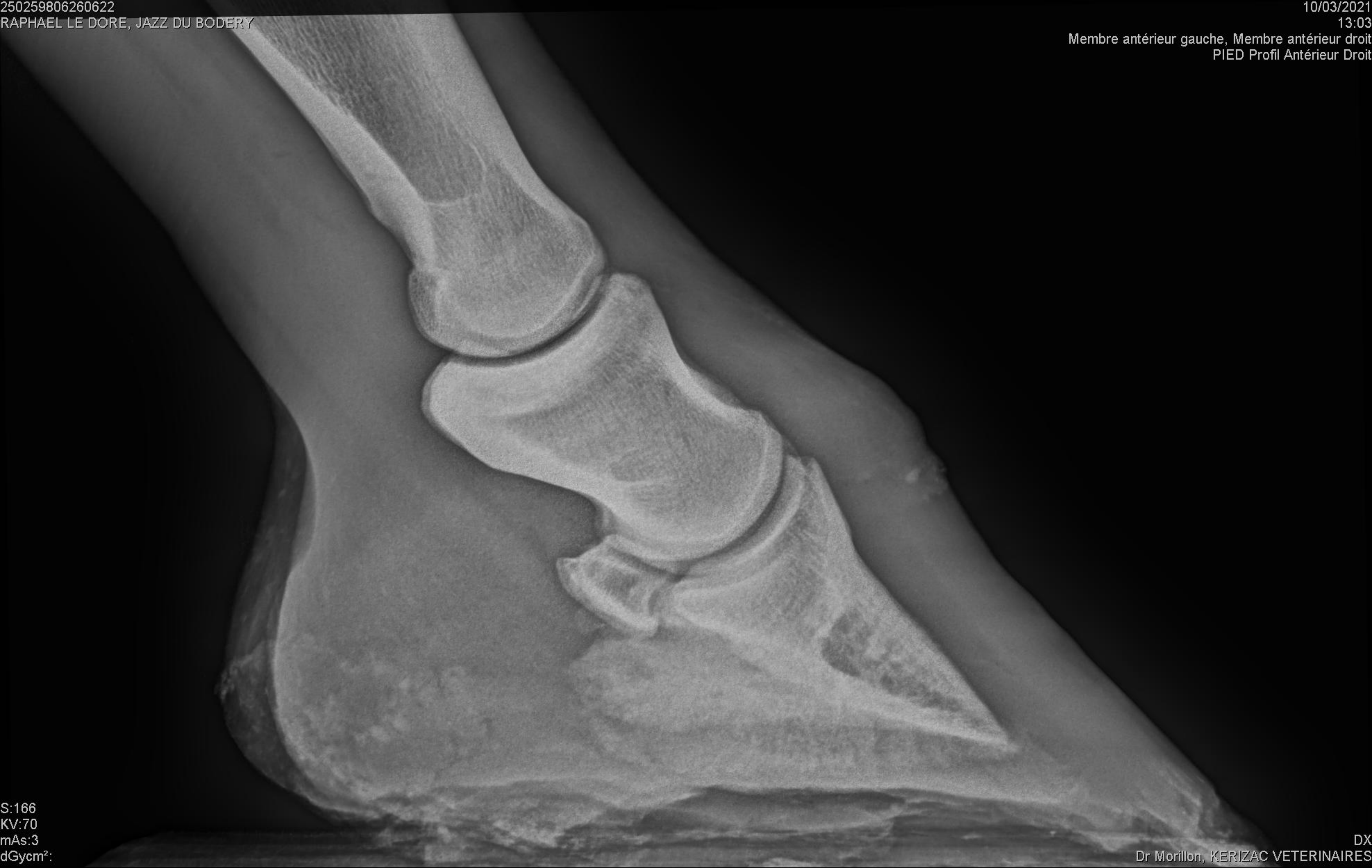

250259806260622

RAPHAEL LE DORE, JAZZ DU BODERY

10/03/2021

13:03

Membre antérieur gauche, Membre antérieur droit

BOULET Face Antérieure Droit

S:150
KV:66
mAs:2
dGycm²:

Dr Morillon, KERIZAC VETERINAIRES

DX



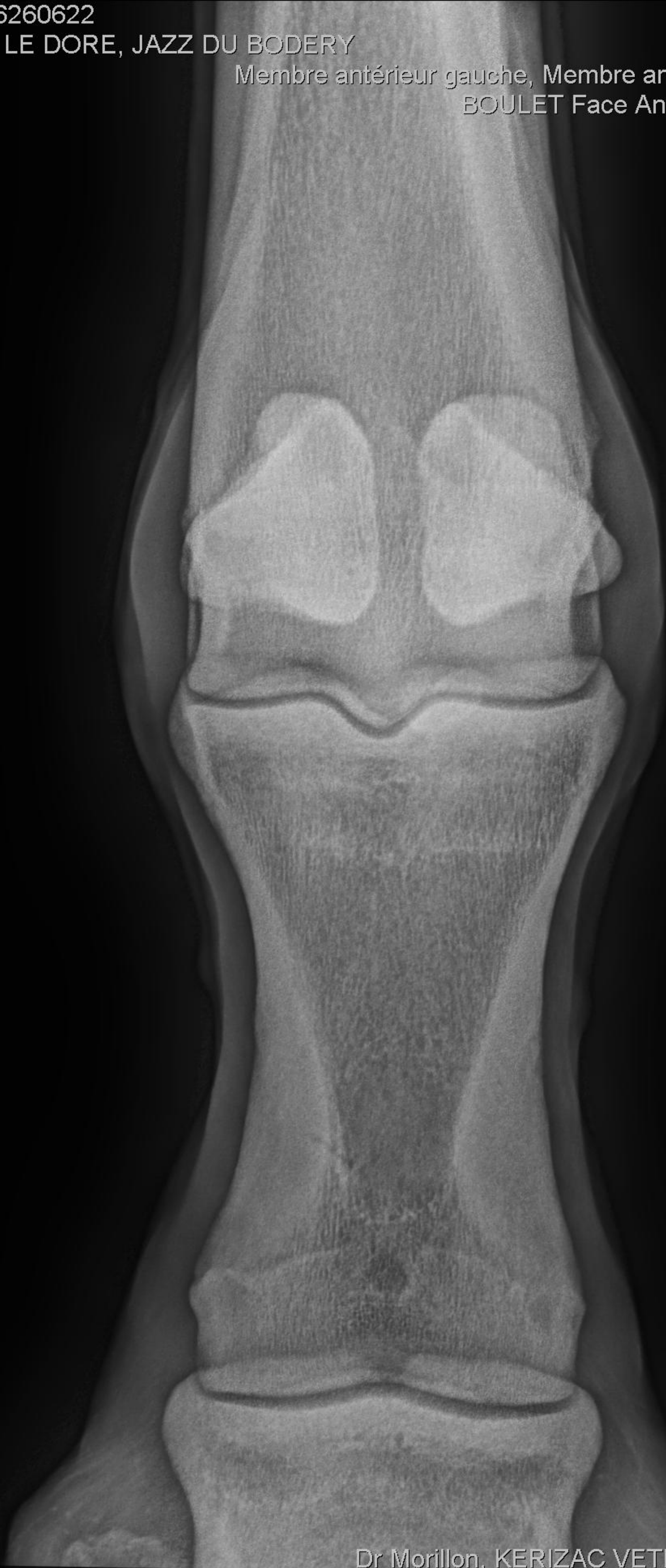

250259806260622

RAPHAEL LE DORE, JAZZ DU BODERY

10/03/2021

13:03

Membre antérieur gauche, Membre antérieur droit
BOULET Profil Antérieur Droit

S:119

KV:70

mAs:1

dGycm²:

DX

Dr Morillon, KERIZAC VETERINAIRES



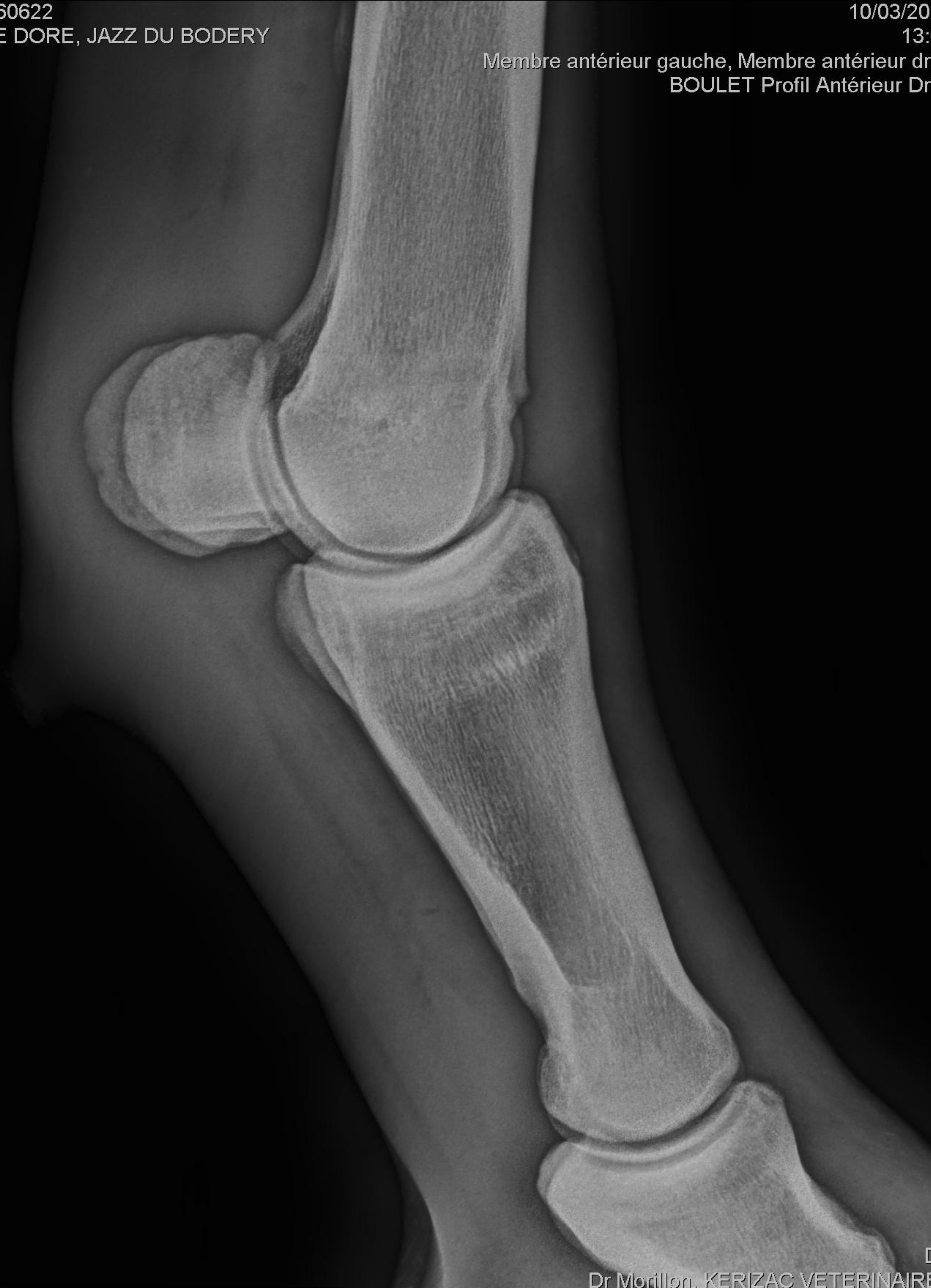

250259806260622

RAPHAEL LE DORE, JAZZ DU BODERY

10/03/2021

13:06

Membre antérieur gauche, Membre antérieur droit

BOULET Face posterieur gauche

S:245
KV:70
mAs:2
dGycm²:

Dr Morillon, KERIZAC VETERINAIRES

DX



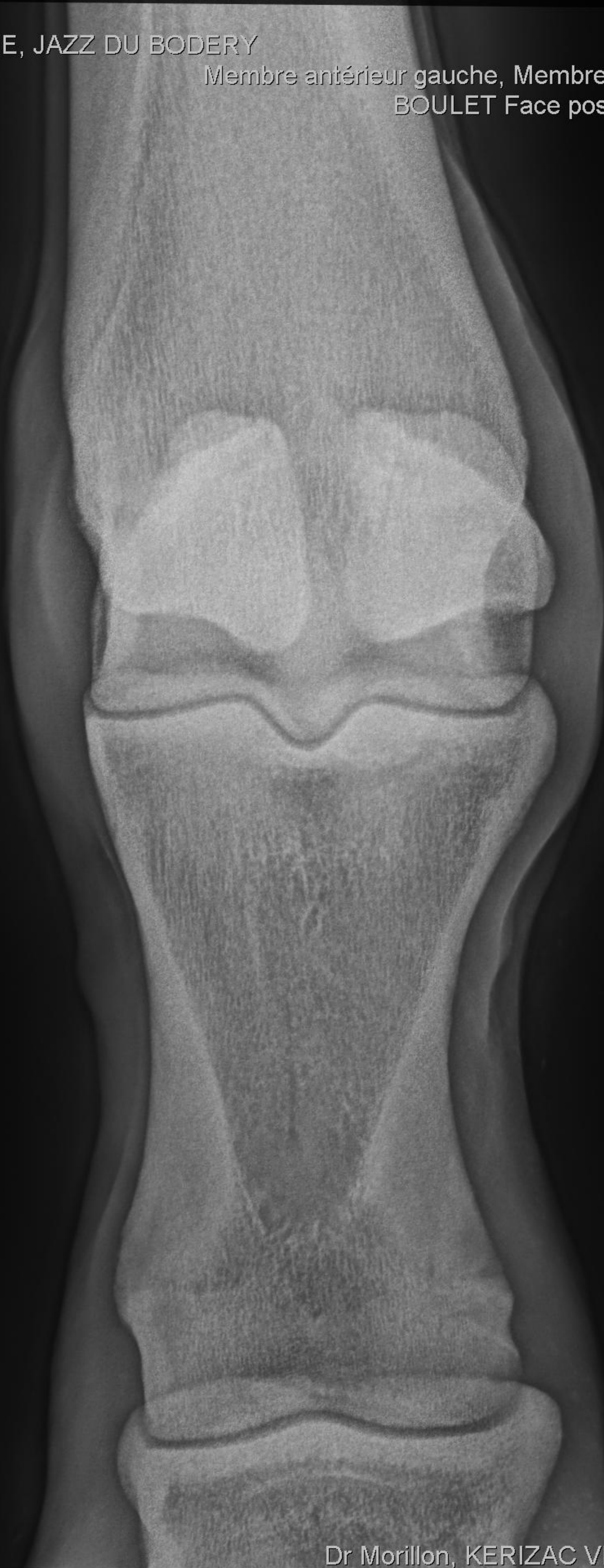

250259806260622

RAPHAEL LE DORE, JAZZ DU BODERY

10/03/2021

13:11

Membre antérieur gauche, Membre antérieur droit

BOULET Profil posterieur droit



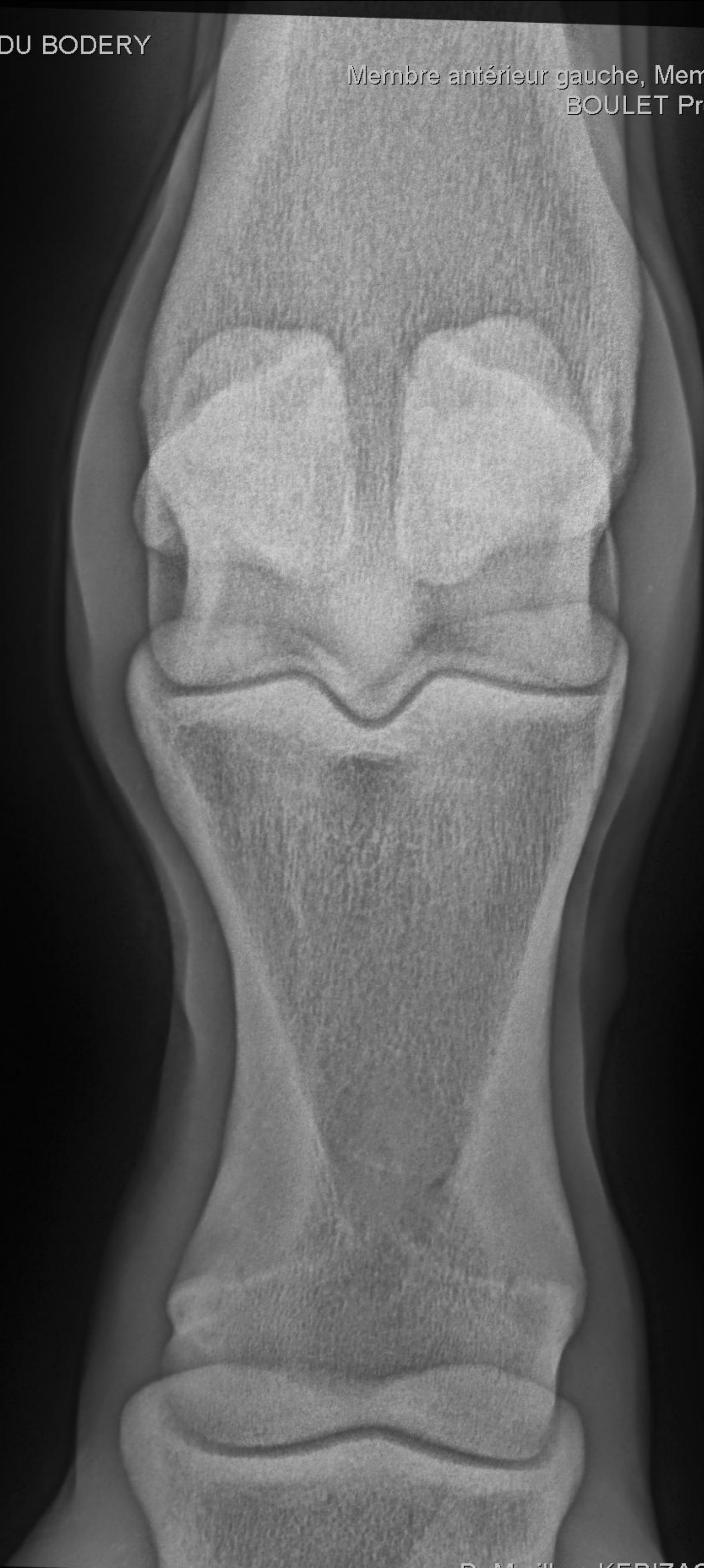

S:442

KV:70

mAs:1

dGycm²:

DX

Dr Morillon, KERIZAC VETERINAIRES

250259806260622

RAPHAEL LE DORE, JAZZ DU BODERY

10/03/2021

13:11

Membre antérieur gauche, Membre antérieur droit
BOULET Face posterieur droit

S:78
KV:66
mAs:2
dGycm²:

DX

Dr Morillon, KERIZAC VETERINAIRES



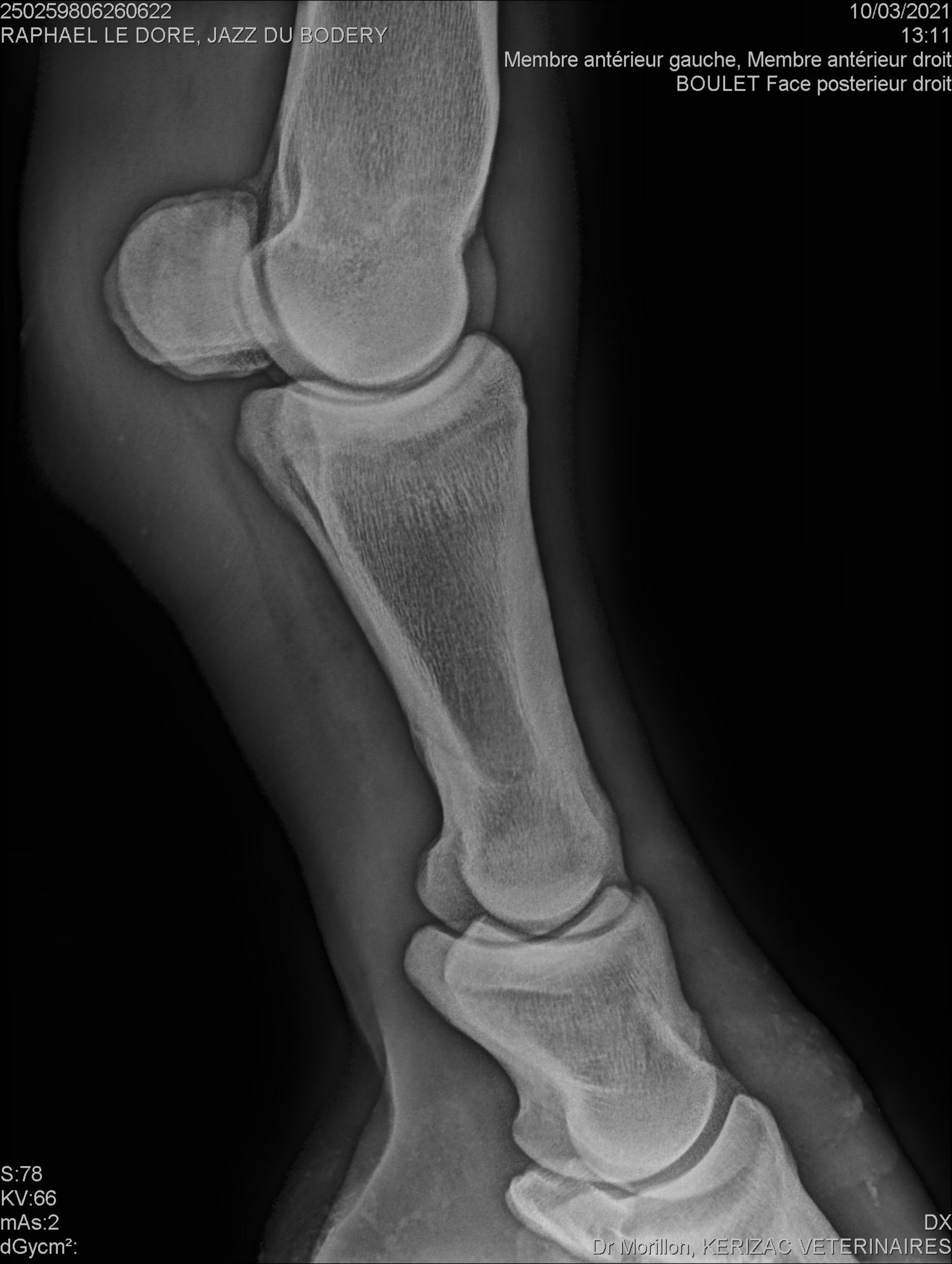

250259806260622

RAPHAEL LE DORE, JAZZ DU BODERY

10/03/2021

13:12

Membre antérieur gauche, Membre antérieur droit

JARRET Profil postérieur droit

S:245

KV:70

mAs:2

dGycm²:

DX

Dr Morillon, KERIZAC VETERINAIRES



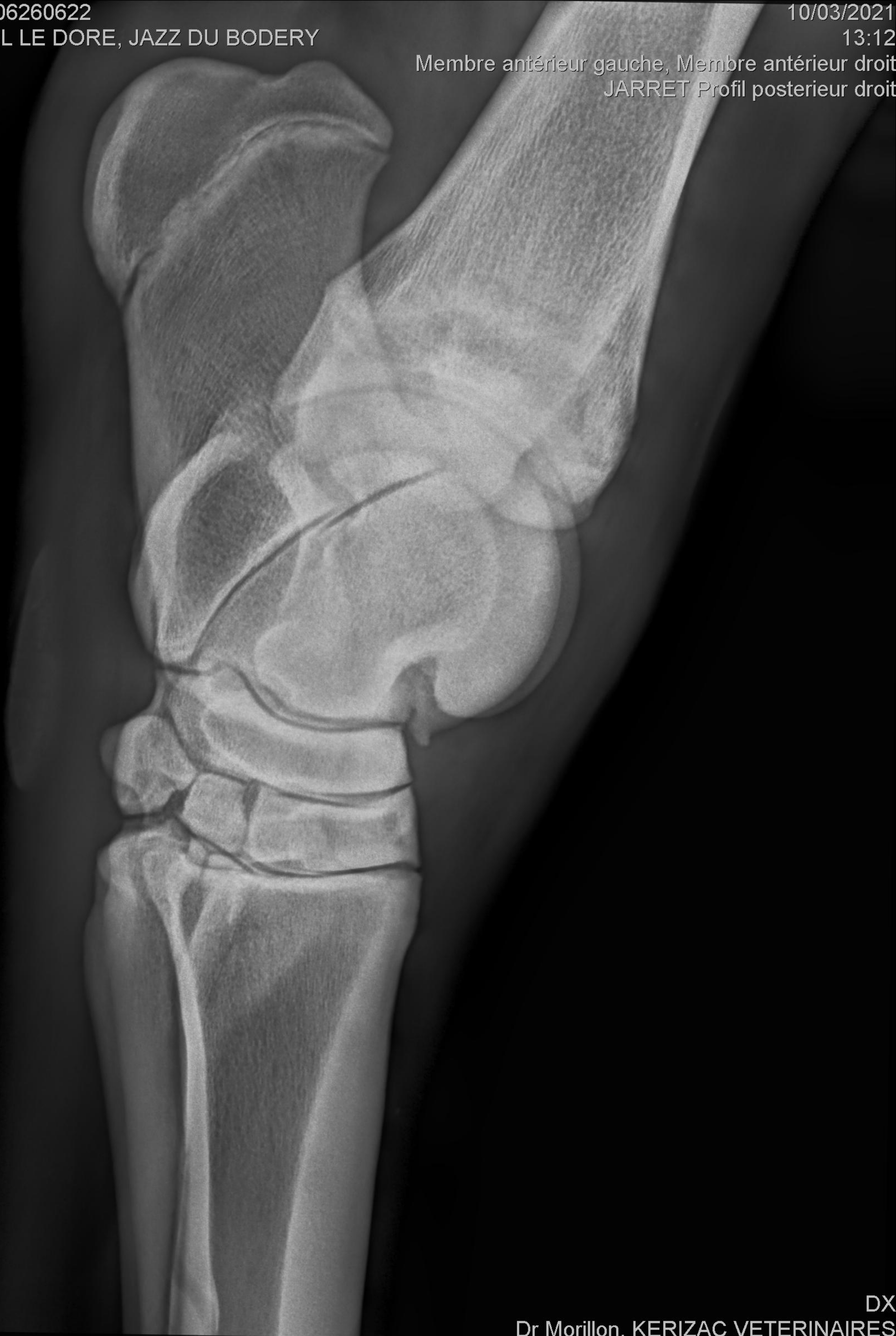

Membre antérieur gauche, Membre antérieur droit
JARRET Profil posterieur gauche

250259806260622

RAPHAEL LE DORE, JAZZ DU BODERY

10/03/2021

13:10

Membre antérieur gauche, Membre antérieur droit

GRASSET Profil postérieur gauche

S:197
KV:70
mAs:3
dGycm²:

DX

Dr Morillon, KERIZAC VETERINAIRES



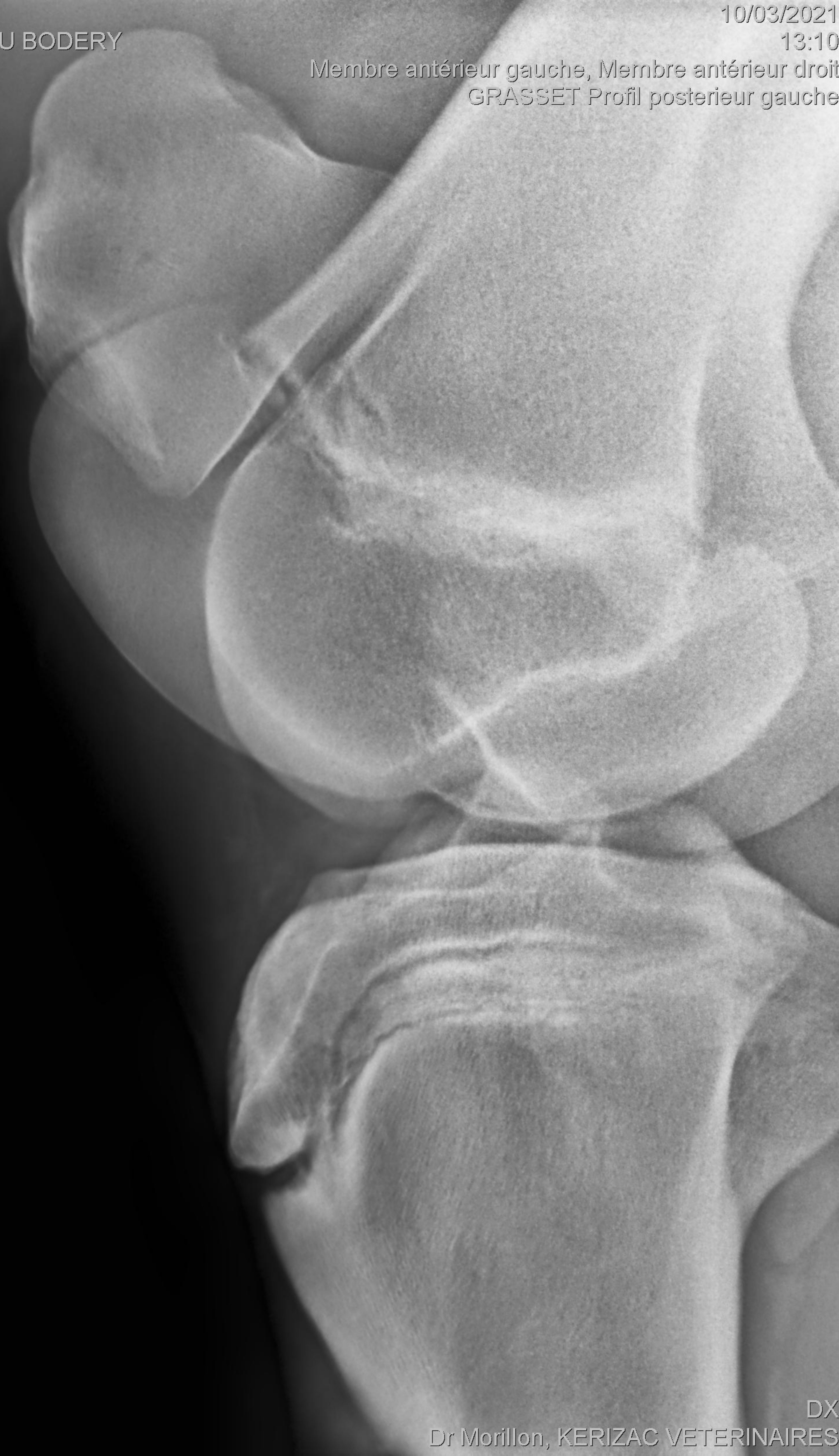

250259806260622

RAPHAEL LE DORE, JAZZ DU BODERY

10/03/2021

13:13

Membre antérieur gauche, Membre antérieur droit
GRASSET Profil posterieur droit

S:150
KV:70
mAs:3
dGycm²:

DX
Dr Morillon, KERIZAC VETERINAIRES

250259806260622

RAPHAEL LE DORE, JAZZ DU BODERY

10/03/2021

13:17

Membre antérieur gauche, Membre antérieur droit
BOULET Profil posterieur gauche

S:123
KV:70
mAs:1
dGycm²:

DX

Dr Morillon, KERIZAC VETERINAIRES

